

Nº OS: 329

Animal: Alaska

Data: 16/10/2020

Espécie: Canina

Raça: Border Collie

Sexo: Femea

Proprietário: Roberta Martins Crivelaro

Dt. Nasc.: 19/11/2018

Idade: 1a 10m 27d

Requisitante: Roberta Martins Crivelaro

Clínica: Emporium Dos Caes

RADIOGRAFIA P/ DISPLASIA (PELVE)

Laudo radiográfico

REGIÃO(ÕES): PELVE

Radiografias em projeção(ões) Ventrodorsal:

Segundo ângulo de Norberg, articulação coxofemoral direita mede 105,1° e articulação coxofemoral esquerda mede 107,3 ° evidenciando boa congruência articular da coxofemoral bilateral, sendo a classificação A (HD-) (sem sinais de displasia coxofemoral neste exame).

Ossos da pelve sem alterações.

Trabeculado ósseo femoral preservado.

Patelas sem alterações de topografia.

Demais porções avaliadas sem alterações radiográficas.



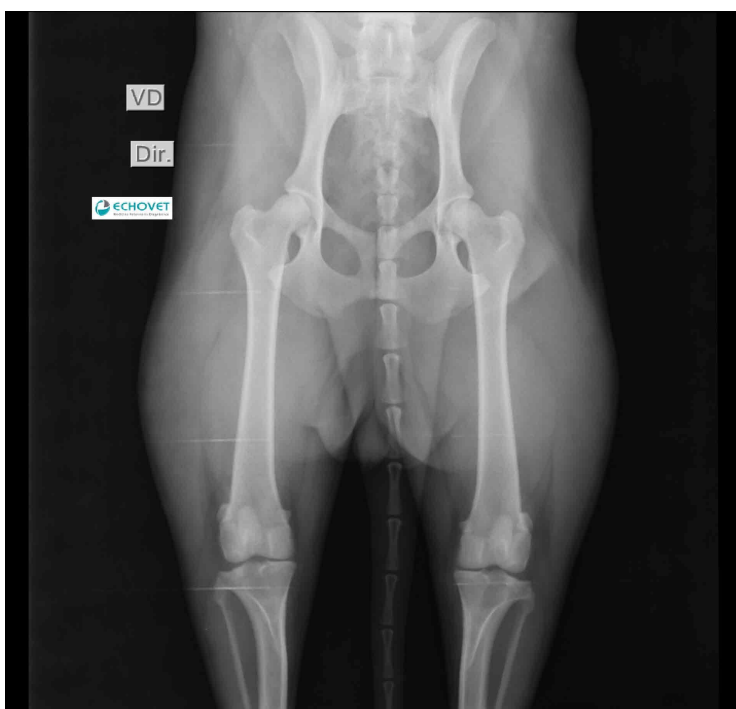

Assinado eletronicamente por: em 16/10/2020 11:33:49
Debora Prado da Silva - CRMV-SP 33144